

Nouvelle Classification et Terminologie des Malformations Utérines & Apport de la Vue Frontale Echographique

Jean Marc Levailant
Hôpital Kremlin Bicêtre,
France

Hervé Fernandez
Hôpital Kremlin Bicêtre,
France

Perrine Capmas
Hôpital Kremlin Bicêtre,
France

Grégoire Potelle
Voluson France

Classe U0 / Utérus normal



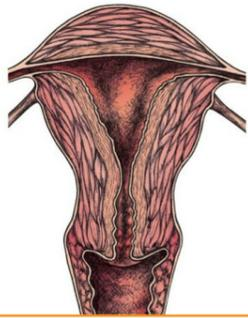

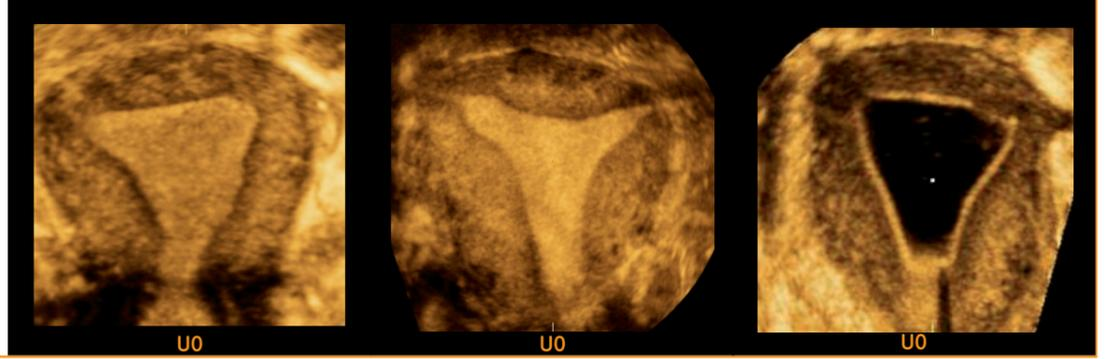

Classe U1 / Utérus dysmorphique

a. Forme en T

b. Forme infantile



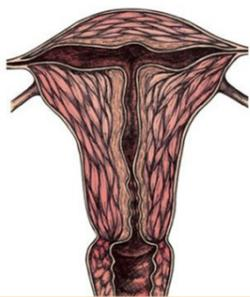

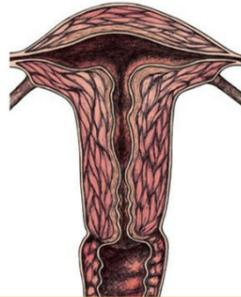

a. Forme en T

b. Forme infantile



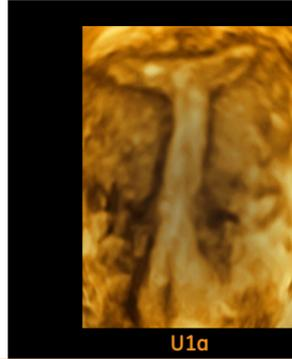

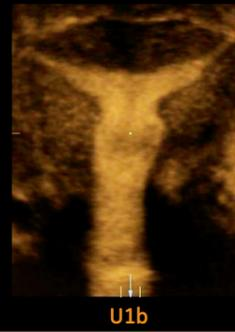

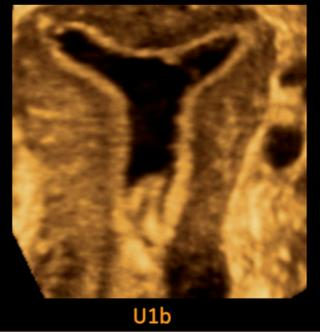

Classe U2 / Utérus séparé

a. Séparation partielle

b. Séparation complète



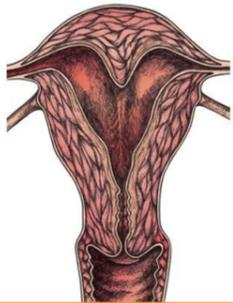

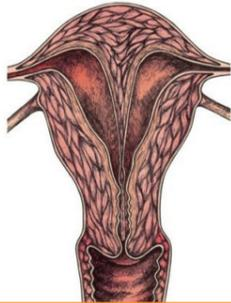

a. Séparation partielle

b. Séparation complète

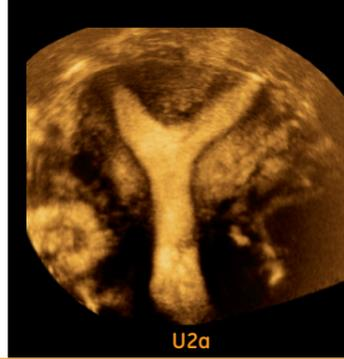

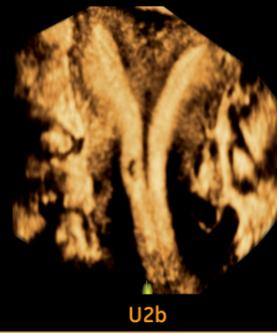

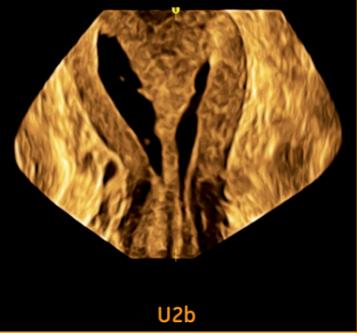

Classe U3 / Utérus bicorporéal

a. Partiel

b. Complet

c. Bicorporéal septate



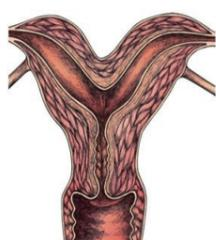

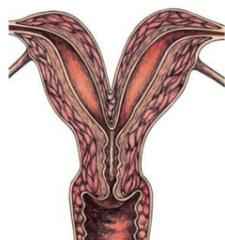

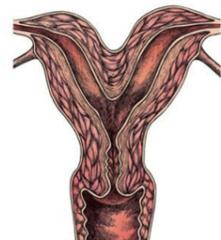

b. Complet

c. Bicorporéal septate



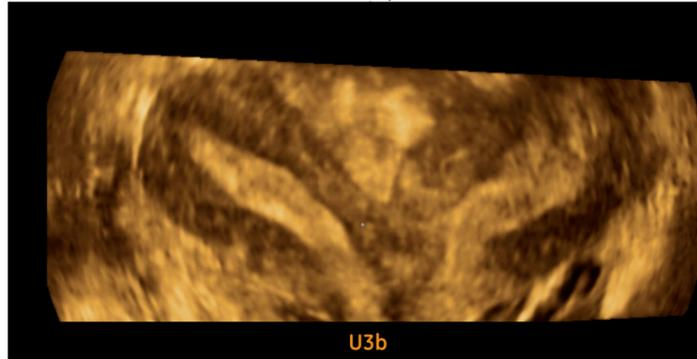

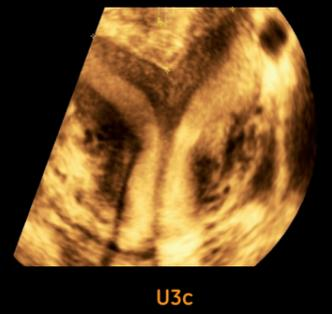

Classe U4 / Hémi-utérus

a. Avec cavité rudimentaire

b. Sans cavité rudimentaire



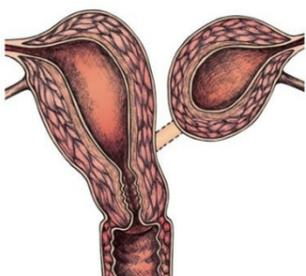

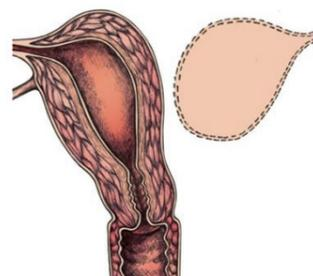

a. Avec cavité rudimentaire

b. Sans cavité rudimentaire



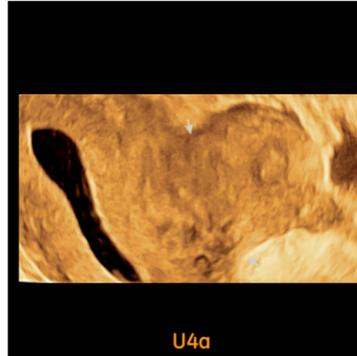

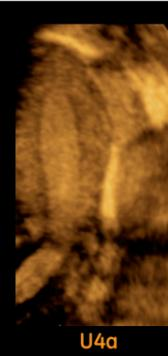

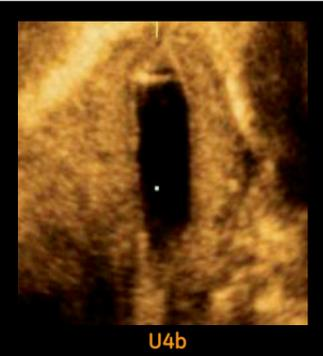

La nouvelle classification des anomalies utérines de l'ESHRE/ESGE permet une simplification des classes pathologiques, directement adaptée à la sanction thérapeutique, en particulier:

- la classe **U2** où l'éperon interne est supérieur à 50 % de l'épaisseur de la paroi utérine,
- la classe **U3** où l'indentation externe de la séreuse est supérieure de 50 % de l'épaisseur de la paroi utérine avec une variante où la profondeur de l'indentation externe est supérieure à 150 % de l'épaisseur de la paroi utérine.